①



コメント

トルコ鞍周辺のSagittal像を
デザインにしてみました。



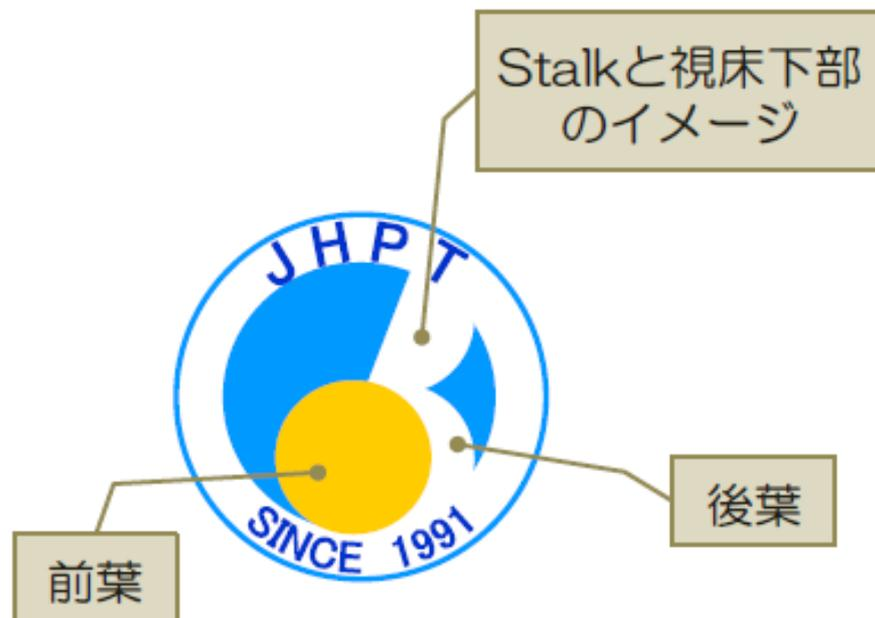

②



JHPT SINCE 1991

コメント

トルコ鞍や膜状組織に囲まれた
下垂体のイメージです。



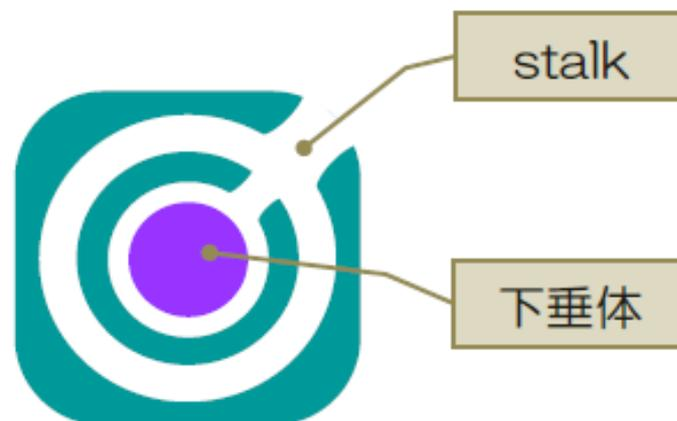

JHPT SINCE 1991

③

日本間脳下垂体腫瘍学会

JHPT

The Japanese Society for
Hypothalamic and Pituitary Tumors
Since 1991

イメージとしては下垂体周囲の正面像で、内部にトルコ鞍の側面像を配しました。

ロゴマークの解説

- 1 視神経
- 2 下垂体茎
- 3 圧排された正常下垂体
- 4 腫瘍
- 5 トルコ鞍、蝶形骨洞の側面像を表わしています。

色合いとしては視神経は白、全体像としては桃色で優しい感じを基調とし、下垂体腫瘍が悪性でなく良性であることを印象付けたいと考えました。

