

# 日本口蓋裂学会

## 補綴歯科分野

### 認定師 重点症例研修記録用紙

2025年度審査用

申請者氏名： ○○ △△

所 属： \*\*\*大学歯学部補綴科

# 重点症例 一覽

| 番 号 | 年 齢 | 診 断 名   | 術 式 ・ 治 療 法 |
|-----|-----|---------|-------------|
| 1   |     | 左側口唇顎裂  | インプラント      |
| 2   |     | 左側口唇口蓋裂 | ブリッジ        |

会 員 番 号 : 1234567

申請者氏名 : ○○ △△

所 属 名 : 日本口蓋裂学会

・経験施設名：日本口蓋裂学会東海支部

・カルテ番号： 90078929

・診断名： 左側口唇顎裂

・術前の経過・状態（検査・記録）

1991年5月、口唇形成術

1999年矯正治療開始、口蓋拡大、 $\text{L}2$ 、 $4\text{I}$   $\text{r}4$ 便宜抜歯

2005年から2006年まで DBSにて矯正治療

2006年 保定装置装着

歯周組織検査の結果、中程度の慢性歯周炎、  
下顎左側23動揺あり

・他領域との連携体制：

5か月齢に口唇形成術（本学口腔外科）

9歳から15歳 矯正治療（近隣矯正歯科）

18歳時に骨移植術（本学口腔外科）

口腔外科、矯正歯科との合同カンファレンスにより、右側側切歯欠損部位に骨移植を行い、インプラント補綴が計画された。

・特記事項： 特になし

・症例番号： 1

・部位：  $2\text{I}$  MT

・初診時年齢： 15歳

・主訴： インプラントの歯を入れたい

・診断： 顎裂および前歯部の欠損による審美障害

・治療内容・経過

2006年8月 補綴科初診

2007年2月 術前検査、CT撮影

2008年3月 本学口腔外科において、骨造成術（オトガイ骨より移植）

2008年8月 本学口腔外科において、インプラントフィクスチャー埋入  
ブローネマルクマークⅢ、Ti unite NP  $3.3 \times 11.5\text{mm}$

2009年3月 インプラント2次手術、プロビジョナル装着。口腔外科との連携により同日にプロビジョナルを装着した。

2009年8月 インプラント上部構造装着

2013年8月 経過観察 口腔内所見記録

インプラント上部構造装着後は、当院歯科衛生士と連携して、口腔ケアおよび、咬合のメンテナンスを半年ごとに行った。

写真1 :



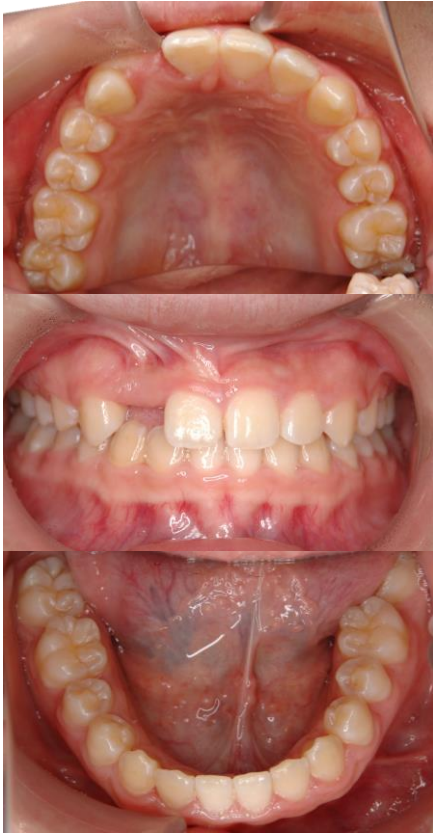

撮影日 : 2006 年 8 月 22 日

(写真1の説明) 初診時口腔内所見

・症例番号 : 1

・写真2 :



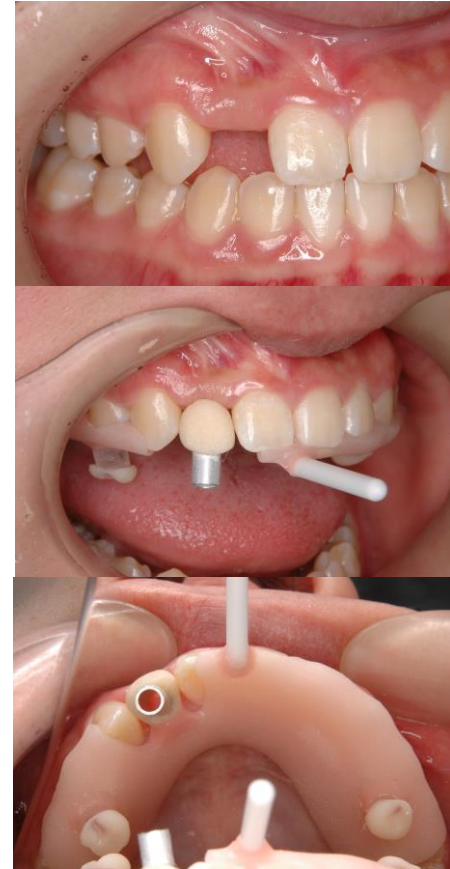

撮影日 : 2008 年 2 月 15 日

(写真2の説明)  
CT撮影用 ステント装着時

写真3 :

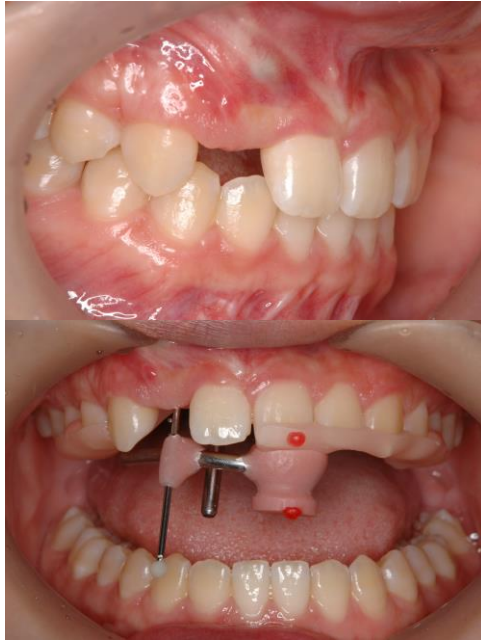

撮影日 : 2008 年 8 月 12 日

(写真3の説明)  
骨移植後、インプラントフィクスチャー埋入時、サージカルガイド製作

・症例番号 : 1

・写真4 :



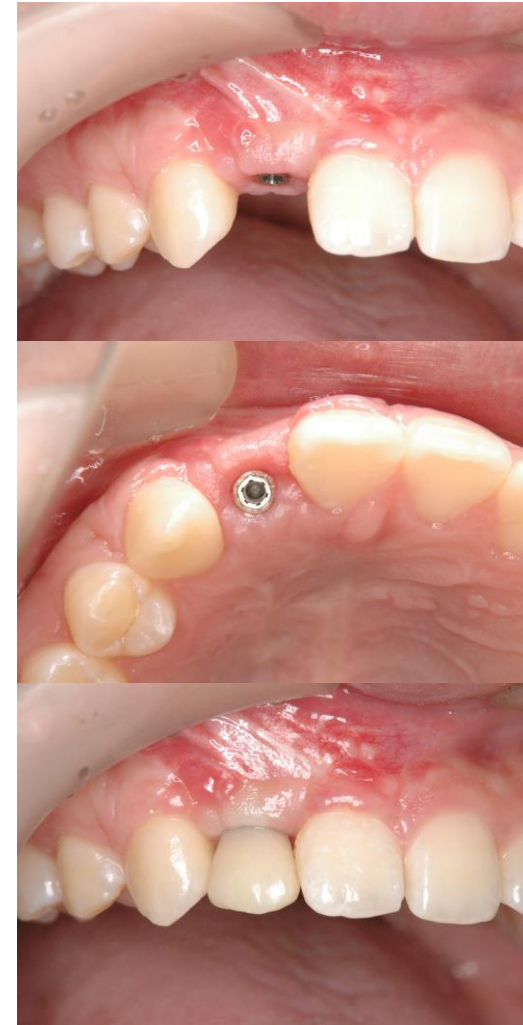

撮影日 : 2009 年 3 月 27 日

(写真4の説明)  
インプラントフィクスチャー2次手術後、プロビジョナル装着時

写真5 :



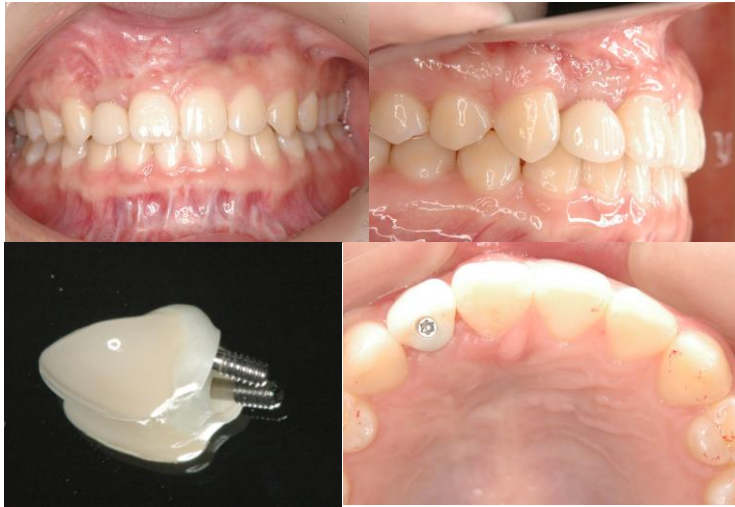

撮影日 : 2009 年 8 月 27 日

(写真5の説明)  
上部構造 (ジルコニア支台、陶材焼き付け冠) 装着時  
口腔内所見

・症例番号 : 1

・写真6 :



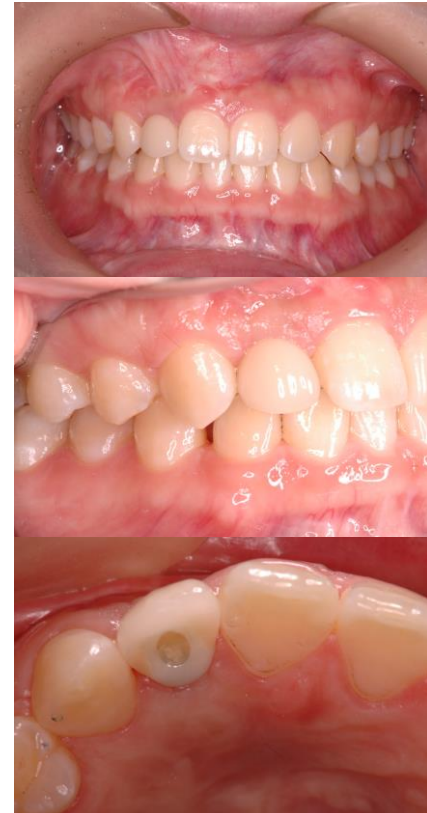

撮影日 : 2013年 9 月 27 日

(写真6の説明)  
治療終了後4年経過時の口腔内所見

・症例番号： 1

術前：



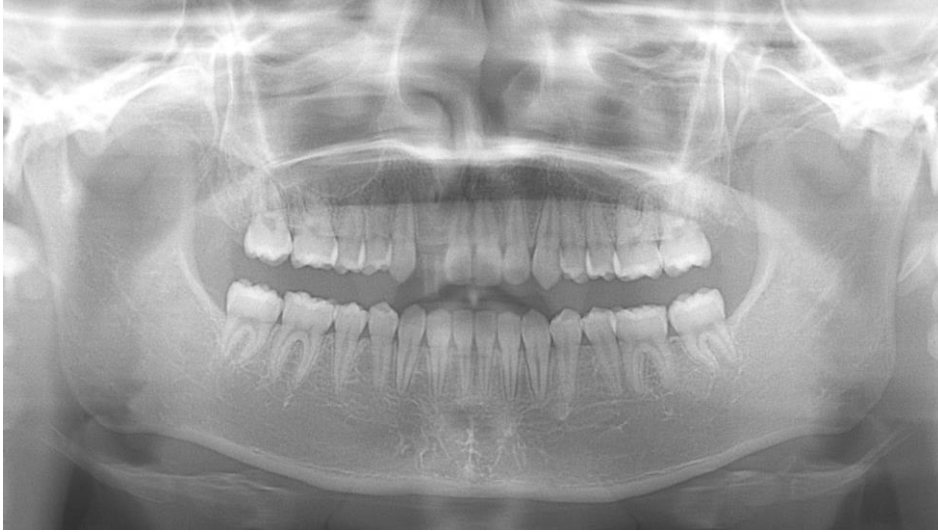

・術後：



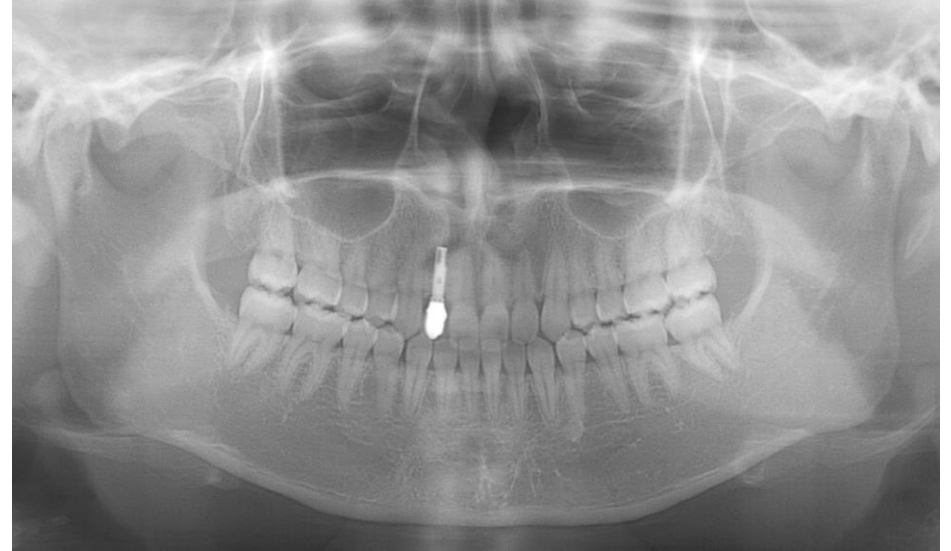

撮影日： 2006 年 9 月 11 日

(術前検査の説明)

補綴科初診時のパノラマX線画像

撮影日： 2014 年 9 月 9 日

(術後検査の説明)

インプラント治療終了後5年経過時のパノラマX線画像