

第138回東京脳腫瘍研究会プログラム

日時: 2026 年 7 月 18 日(土) 12:30～標本供覧、世話人会 13:30～
14:00～討論

会長: 信澤 純人 (群馬大学 病態病理学)

場所: 演題発表: 東京医科大学 中央校舎 実習室(3F)
世話人会: 同上
(東京都新宿区新宿 6-1-1)

会費: 2,000 円

12:30～ 標本閲覧 (演者の方はプロトコール 50 部と標本をご持参ください)

14:00～ 症例発表 (口演と討論で 20 分、演者の方は PC 又は USB メモリーをご持参ください)

※ご注意: Mac で作成の方は、コンピューターをご持参ください

※恐れ入りますが、お手すきの先生は、準備、片付けの、お手伝いを、是非お願いいたします。

症例発表前半

14:00～15:20

座長:

1 Solitary fibrous tumor の長期経過中に脱分化をきたした症例

東京女子医科大学 脳神経外科 伊藤泰智、小林達弥、郡山峻一、呂間東

東京女子医科大学 病理診断科 箱崎真結、長嶋洋治

TMG あさか医療センター臨床検査部 小森隆司

2 Rosenthal fiber を伴い緩徐な経過を示した高齢発症脳幹部グリオーマの 1 例

東京医科大学茨城医療センター 脳神経外科 永井健太

総合病院厚生中央病院 脳神経外科 秋元治朗

東京医科大学脳神経外科 小野寺翔、深見真二郎

3 白質脳症を原因とする精神症状を疑われていたものの、二度の生検により悪性リンパ腫と診断し得た 1 小児例

埼玉医科大学医学部 病理学 岩下広道

埼玉医科大学国際医療センター 病理診断科 本間琢

東京都立神経病院 検査科 石澤圭介

4 ステロイドパルス後に白質病変の急速増大を来し生検された神経 Sweet 病疑診例

獨協医科大学 病理診断科 松田葉月、脳神経外科 宇塚岳夫、角拓真

休憩 15:20～15:40

症例発表後半

15:40～17:00

座長:

5 後頭蓋窩上衣腫の2例

東海大学医学部付属八王子病院 病理診断科 井野元智恵

6 70歳代女性の脊髄円錐に発生した多数の泡沫組織球浸潤を伴う髄内腫瘍の1例

群馬大学医学部 脳神経外科 中田聡、病態病理学分野 小池正純、信澤純人

埼玉県立小児医療センター 血液・腫瘍科 福岡講平

弘前大学大学院 分子病態病理学講座 櫛引英恵、整形外科学講座 熊谷玄太郎、和田簡一郎

7 上衣腫様の組織像を呈した眼内 massive retinal gliosis の1例

群馬大学 病理部 中島希、眼科学分野 戸所大輔、病態病理学分野 信澤純人

国立がん研究センター研究所 脳腫瘍連携研究分野 中島拓真、鈴木啓道

東京大学医科学研究所 ゲノム医科学分野 新井康仁、埼玉県立小児医療センター 血液・腫瘍科 福岡講平

8 腺癌様の上皮性分化を示す、BEND2 融合遺伝子を伴う星芽腫の1例

群馬大学医学部附属病院 病理診断科 白倉貴洋

群馬大学大学院医学系研究科 病態病理学 山崎文子、信澤純人

群馬大学医学部附属病院 脳神経外科 堀口桂志、大宅宗一

17:00 ~ 総会、事務連絡

18:00 ~ 懇親会

会場ご案内図



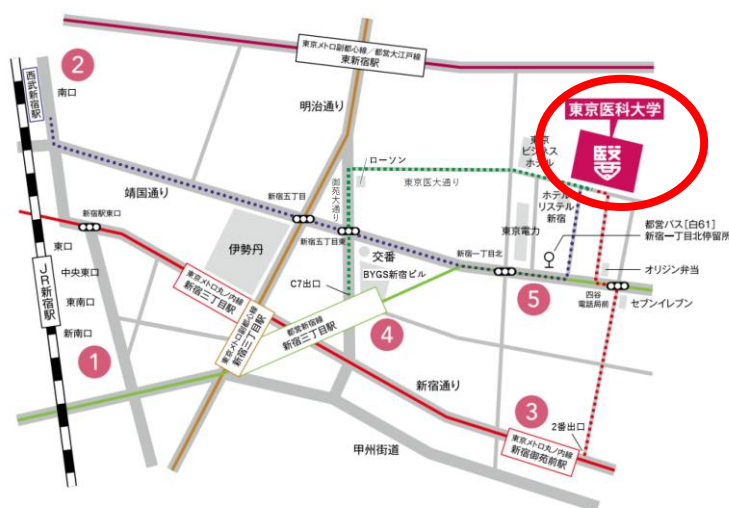

- ①JR・小田急線・京王線：「新宿駅」中央東口から
- ②西武新宿線：「西武新宿駅」南口より
- ③丸ノ内線：「新宿御苑前駅」2番出口
- ④副都心線・都営新宿線：「新宿三丁目駅」C7出口
- ⑤都営バス：新宿駅西口から練馬車庫前行「新宿一丁目北」

- 徒歩約 20 分
- 徒歩約 20 分
- 徒歩約 7 分
- 徒歩約 10 分
- 徒歩約 3 分

学校法人東京医科大学
東京医科大学
東京都新宿区新宿6-1-1
03-3351-6141 (代表)

第138回東京脳腫瘍研究会 会長 信澤 純人

※東京脳腫瘍研究会は日本脳神経外科学会・専門医機構の認定学会であり、学会参加単位1単位が付与されます。

(東京脳腫瘍研究会事務局)