

第137回東京脳腫瘍研究会プログラム

日時: 2026 年 1 月 24 日 (土) 12:30～標本供覧、世話人会 13:30～
14:00～討論

会長: 杉井 成志 (筑波大学 脳神経外科)

場所: 演題発表: 東京医科大学 中央校舎 実習室(3F)
世話人会: 同上
(東京都新宿区新宿 6-1-1)

会費: 2,000 円

12:30～ 標本閲覧 (演者の方はプロトコール 50 部と標本をご持参ください)

14:00～ 症例発表 (口演と討論で 20 分、演者の方は PC 又は USB メモリーをご持参ください)

※ご注意: Mac で作成の方は、コンピューターをご持参ください

※恐れ入りますが、お手すきの先生は、準備、片付けの、お手伝いを、是非お願いいたします。

症例発表前半

14:00～15:20

座長:

1 局所的に上衣腫様変化を伴い、腫瘤形成の見られない髄膜原発びまん性未分化腫瘍の一例

東京都立神経病院脳神経内科 飛澤晋介

埼玉医科大学国際医療センター病理診断科 本間琢

東京都立北療育医療センター脳神経内科 望月葉子

東京都立神経病院検査科 石澤圭介

2 頭蓋内原発組織球肉腫の 1 例

東京女子医科大学脳神経外科 小林達弥、郡山俊一、呂聞東

東京女子医科大学病理学(人体病理学・病態神経科学分野) 箱崎真結

長崎大学大学院医歯薬学総合研究科 統合脳神経科学分野 増井憲太

東京女子医科大学脳神経外科/TMG あさか医療センター臨床検査部 小森隆司

3 38 歳女性の左前頭葉深部に発生した境界明瞭な嚢胞性腫瘍

総合病院厚生中央病院脳神経外科 秋元治朗、福原宏和

東京医科大学脳神経外科 深見真二郎

杏林大学病理部 里見介史

4 腸骨への転移が認められた Gliosarcoma の一例

東海大学医学部付属八王子病院病理診断科 井野元智恵

休憩 15:20～15:40

症例発表後半

15:40～17:00

座長：

5 20代男性に生じた小脳腫瘍の一例

筑波大学附属病院脳神経外科 烏谷一帆

筑波大学医学医療系脳神経外科 杉井成志、石川栄一

筑波大学医学医療系病理診断学 坂本規彰

東京医科大学八王子医療センター中央検査部 澁谷誠

6 Li-Fraumeni 症候群の男児に発生した Intracranial sarcoma, DICER-1 mutant の一例

千葉大学大学院医学研究院脳神経外科学 橋田英吉、松谷智郎

7 脊髄円錐部 diffuse midline glioma, H3K27-altered の一例

自治医科大学属さいたま医療センター 脳神経外科 内山拓、柚夏美、草鹿元

8 悪性脳腫瘍と鑑別を要した免疫不全/調節異常に起因するリンパ増殖症の1例

近畿大学医学部脳神経外科 吉岡宏真、奥田武司、中尾剛幸、高橋淳

近畿大学医学部病理学講座 穴戸由紀子

17:00 ~ 総会、事務連絡

18:00 ~ 懇親会

会場ご案内図



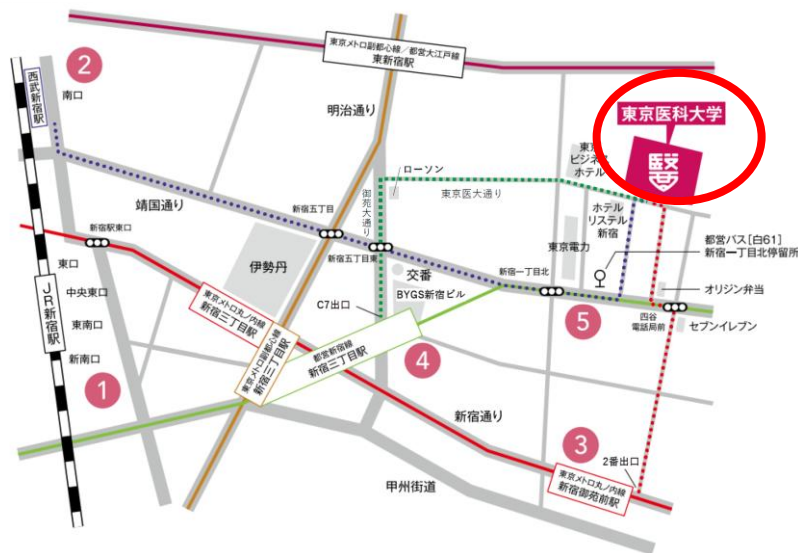

- | | |
|-----------------------------|----------|
| ①JR・小田急線・京王線：「新宿駅」中央東口から | 徒歩約 20 分 |
| ②西武新宿線：「西武新宿駅」南口より | 徒歩約 20 分 |
| ③丸ノ内線：「新宿御苑前駅」2番出口 | 徒歩約 7 分 |
| ④副都心線・都営新宿線：「新宿三丁目駅」C7出口 | 徒歩約 10 分 |
| ⑤都営バス：新宿駅西口から練馬車庫前行「新宿一丁目北」 | 徒歩約 3 分 |

学校法人東京医科大学
東京医科大学
東京都新宿区新宿6-1-1
03-3351-6141 (代表)

第 137 回東京脳腫瘍研究会
会長 杉井 成志

※東京脳腫瘍研究会は日本脳神経外科学会・専門医機構の認定学会であり、学会参加単位 1 単位が付与されます。

(東京脳腫瘍研究会事務局)