

第134回東京脳腫瘍研究会プログラム

日時: 2024年9月7日(土) 12:30~標本供覧、世話人会 13:30~
14:00~討論

会長: 深澤 寧 (東京慈恵会医科大学 病院病理部)

場所: 演題発表: 東京医科大学 中央校舎 実習室(3F)
世話人会: 同上
(東京都新宿区新宿 6-1-1)

会費: 1,000円

12:30~ 標本供覧 (演者の方はプロトコール 50部と標本をご持参ください)

14:00~ 症例発表 (口演と討論で25分、演者の方はPC又はUSBメモリーをご持参ください)

※ご注意: Macで作成の方は、コンピューターをご持参ください

※恐れ入りますが、お手すきの先生は、準備、片付けの、お手伝いを、是非お願いいたします。

症例発表前半

14:00~15:40

座長:

- 1 高齢者左前頭葉腫瘍の一例
自治医科大学脳神経外科 黒田林太郎、小倉竜雅、井林賢治、藤堂祉揚、川合謙介、五味玲
- 2 内視鏡検体で papillary tumor of the pineal region と考えられた一例
東京医科大学脳神経外科 小野寺翔、深見真二郎、永井健太、川又吾朗、秋元治朗、河野道宏
- 3 急速な増大を示した desmoplastic myxoid tumour of the pineal region, SMARCB1-mutant
東京慈恵会医科大学病院病理部 前田未来、深澤寧
- 4 第四脳室・小脳橋角部に発生した成人 ependymoma (TERT promoter mutation、loss of chromosome6)の一例
慶應義塾大学医学部脳神経外科、病理診断科
佐柳太一、田村亮太、我那覇せら、楊正博、中山雄二、大喜多肇、北村洋平、植田良、戸田正博

休憩 15:40~15:50

症例発表後半

15:50~17:30

座長:

- 5 56歳男性の小脳半球に発生した嚢胞形成腫瘍の一例
獨協医科大学 病理診断学₁脳神経外科₂ 松田葉月₁、角拓真₂、宇塚岳夫₂、阿久津博義₂
- 6 著明な石灰化を有し、いわゆる CAPNON (Calcified Pseudoneoplasm of the Neuraxis) との鑑別を要したテント下腫瘍の一例
都立神経病院検査科 石澤圭介、増井憲太、中田安浩、松尾健、澁谷誠、小森隆司

7 高齢男性の前頭葉に生じた肉芽腫主体で腫瘍成分に乏しい転移性脳腫瘍の一例
筑波大学 脳神経外科 杉井成志、塚田篤志、木野弘善、松田真秀、澁谷誠、石川栄一

8 非腫瘍性炎症性病変の二生検例
京都府立医科大学 病理部 宍戸-原 由紀子

17:30 ~ 総会、事務連絡

18:00 ~ 懇親会

会場ご案内図



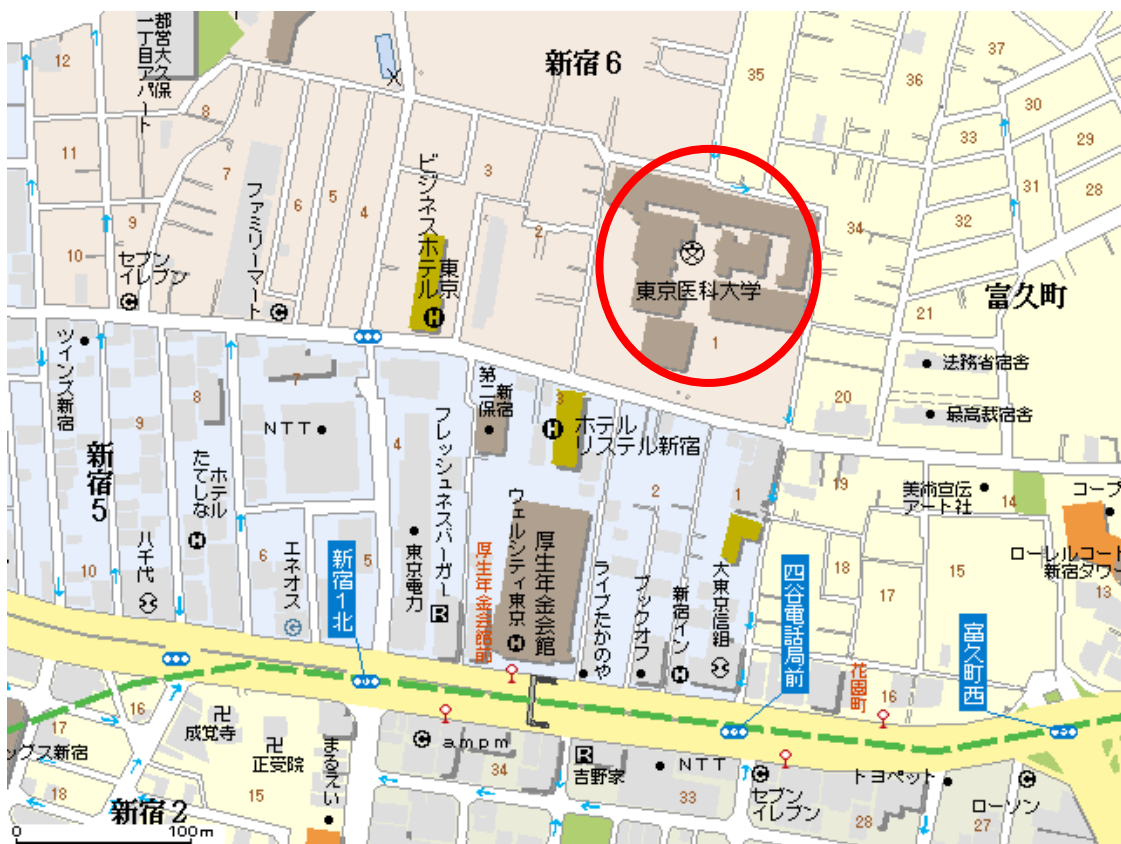

第 134 回東京脳腫瘍研究会
会長 深澤 寧

※東京脳腫瘍研究会は日本脳神経外科学会・専門医機構の認定学会であり、学会参加単位 1 単位が付与されます。

(東京脳腫瘍研究会事務局)